

Nombre del Prestador :	ROBLES MEDRANDA CARLOS ANTONIO
Seguro	INSTITUTO ECUATORIANO DE SEGURIDAD SOCIAL
Nombre del Paciente	VITE VERGARA DAVID ELICEO
Cedula de identidad	0927152009
Historia Clinica	52009
Fecha de Ingreso	2025-10-06
Fecha de Egreso	2025-10-07
Procedimiento	ENDOSCOPIA DIGESTIVA ALTA + BIOPSIA, FIBROSCAN
Diagnostico	(K295) GASTRITIS CRONICA, NO ESPECIFICADA
PLANILLA DE CARGOS DEL PROVEEDOR(CONSULTA EXTERNA, HOSPITALIZACION Y EMERGENCIA)	

HONORARIOS MEDICOS								
Fecha	Codigo	Descripcion	Cantidad	Valor Unitario	Subtotal	10%	Iva	Total
2025-10-06	70200003	ENDOSCOPIA DIGESTIVA ALTA CON BIOPSIA	1	\$230,51	\$230,51	\$0,00	\$0,0000	\$230,51
2025-10-07	76700	ULTRASONIDO ABDOMINAL, TIEMPO REAL CON DOCUMENTACION DE IMAGENES, COMPLETO.	1	\$58,18	\$58,18	\$0,00	\$0,0000	\$58,18
Total			HONORARIOS MEDICOS					\$288,69

MEDICINAS - VALOR AL ORIGEN								
Fecha	Codigo	Descripcion	Cantidad	Valor Unitario	Subtotal	10%	Iva	Total
Total			MEDICINAS - VALOR AL ORIGEN					\$0,00

INSUMOS - VALOR AL ORIGEN								
Fecha	Codigo	Descripcion	Cantidad	Valor Unitario	Subtotal	10%	Iva	Total
Total			INSUMOS - VALOR AL ORIGEN					\$0,00

LABORATORIO								
Fecha	Codigo	Descripcion	Cantidad	Valor Unitario	Subtotal	10%	Iva	Total
Total			LABORATORIO					\$0,00

IMAGEN(*)								
Fecha	Codigo	Descripcion	Cantidad	Valor Unitario	Subtotal	10%	Iva	Total
Total			IMAGEN(*)					\$0,00

SERVICIOS INSTITUCIONALES								
Fecha	Codigo	Descripcion	Cantidad	Valor Unitario	Subtotal	10%	Iva	Total
Total			SERVICIOS INSTITUCIONALES					\$0,00

EQUIPOS ESPECIALES								
Fecha	Codigo	Descripcion	Cantidad	Valor Unitario	Subtotal	10%	Iva	Total
Total			EQUIPOS ESPECIALES					\$0,00
TOTAL LIQUIDACION								\$288,69



.....
DRA. AURA EDITH ZAMBRANO PAREDES
C.I. 0926862152
JEFE DE CONVENIOS PÚBLICOS
DR. CARLOS ANTONIO ROBLES MEDRANDA
PRESTADOR EXTERNO

SERVICIO GASTROENTEROLOGIA	Fecha de Elaboración:	2025-10-06
	Área-Proceso:	AUDITORIA MEDICA
INFORME TÉCNICO-MÉDICO PARA LA JUSTIFICACIÓN DE PRESTACIONES ADICIONALES A LAS AUTORIZADAS		Página: 1

DATOS GENERALES	
NOMBRES Y APELLIDOS DE PACIENTE:	DAVID ELICEO VITE VERGARA
CÉDULA DE IDENTIDAD:	0927152009
CÓDIGO DE VALIDACIÓN QUE AUTORIZÓ PRESTACIÓN:	CVA02102025JKAS00359
FECHA DE INGRESO DEL PACIENTE:	2025-10-06
MÉDICO SOLICITANTE:	ROBLES MEDRANDA CARLOS ANTONIO
ESPECIALIDAD / SUBESPECIALIDAD:	GASTROENTEROLOGO

DIAGNÓSTICOS (CIE-10):	
DIAGNÓSTICO(S) QUE JUSTIFICARON EL CÓDIGO DE VALIDACIÓN:	K295 GASTRITIS CRONICA, NO ESPECIFICADA
DIGANÓSTICOS ACTUALES QUE JUSTIFICARÁN LA PRESTACIÓN ADICIONAL:	K295 GASTRITIS CRONICA, NO ESPECIFICADA

CUADRO CLÍNICO DEL PACIENTE QUE JUSTIFICARÁ PRESTACIÓN ADICIONAL	
PACIENTE DE SEXO MASCULINO DE 33 AÑOS DE EDAD, CON ANTECEDENTES DE ENDOSCOPIA EN 2022 QUE REPORTA GASTRITIS CRONICA LEVE SUPERFICIAL SIN H. PYLORI; PERO EN HECES H. PYLORI POSITIVO, CON CUADRO CLINICO DE 4 MESES DE EVOLUCION CARACTERIZADO POR PRESENTAR DOLOR ABDOMINAL A NIVEL DE EPIGASTRIO TIPO URENTE QUE SE ACOMPAÑA DE NAUSEA SIN LLEGAR AL VOMITO, REGURGITACIONES ALIMENTICIAS ESPORADICAS POR LA MAÑANA POSTERIOR AL DESAYUNO. REFIERE DISTENSION ABDOMINAL Y LLENURA POSPRANDIAL, CON SACIEDAD PRECOZ DURANTE LAS COMIDAS, ADEMAS HABITO DEFECATORIO ENTRE NORMAL Y DEPOSICIONES DIARREICAS.APP: NO REFIERE APF: MAMA HTA, ABUELO HTA, ABUELA HTA, DM2 APQX: NO REFIERE ALERGIAS: NO REFIERE LABORATORIOS DENTRO DE LIMITES NORMALES VALORACION CARDIOLOGICA OK Diagnostico: K295 GASTRITIS CRONICA, NO ESPECIFICADA Conclusion: -GASTRITIS ENDOSCOPICA ERITEMATOSA DE ANTRO Y CUERPO	

PROTOCOLOS UTILIZADOS QUE JUSTIFICAN LA PRESTACIÓN ADICIONAL REALIZADA:					
NO.	PROTOCOLOS	TIPO * (SELECCIONE CON UNA X)			OBERVACIONES
		NAC	INTERN.	MBE	
1	Guía de Práctica Clínica Diagnostico y Tratamiento del Adenocarcinoma Gástrico en Pacientes Adultos Evidencias y Recomendaciones Catalogo Maestro de Guías de Práctica Clínica: IMSS-167-09		X	X	1. Aapro MS, Grunberg SM, Manikhas GM et al. A phase III, double-blind, randomized trial of palonosetron compared with ondansetron in preventing chemotherapy-induced nausea and vomiting following highly emetogenic chemotherapy. Ann Oncol 2006; 17: 1441-1449. 3. Bjelakovic G, Nikolova D, Simonetti RG, Gluud C. Antioxidant supplements for preventing gastrointestinal cancers. Cochrane Database of Systematic Reviews 2004 Issue 4.
2	PREVENCION, DIAGNOSTICO, TRATAMIENTO DE LA HEMORRAGIA AGUDADEL TUBO DIGESTIVA ALTO NO VARICEAL, EN LOS TRES NIVELES DE ATENCION		X	X	CATALOGO MAESTRO ISSSTE-133-08
*TIPO: NACIONALES (NAC), INTERNACIONALES (INTERN), BUENAS PRACTICAS MÉDICAS BASADAS EN MEDICNA BASADA EN EVIDENCIA (MBE)					

PROCEDIMIENTOS ADICIONALES AL AUTORIZADO QUE SERÁN JUSTIFICADOS CON ESTE INFORME:			
NO.	COD. TARIFARIO	DESCRIPCIÓN	
1	70200003	ENDOSCOPIA DIGESTIVA ALTA CON BIOPSIA	
Nota: Este informe no justifica la prescripción de medicamentos fuera del Cuadro Nacional de Medicamentos Básicos sin la autorización debida según la normativa legal vigente para el caso, Homologaciones de procedimientos y/o laboratorios no autorizadas por el Ministerio de Salud Pública, facturación indebida de acuerdo al Tarifario de Prestaciones de Salud pertinente y otras situaciones de igual similitud.			
	NOMBRE	CARGO/ESPECIALIDAD	FIRMA Y SELLO
Elaborado por:	ROBLES MEDRANDA CARLOS ANTONIO	GASTROENTEROLOGO	  Dr. ROBLES MEDRANDA CARLOS ANTONIO GASTROENTEROLOGO cedula No. 1307189140

**REPÚBLICA DEL ECUADOR**
DIRECCIÓN GENERAL DE REGISTRO CIVIL,
IDENTIFICACIÓN Y CEDULACIÓN

**CÉDULA DE CIUDADANÍA**
APELLIDOS Y NOMBRES
VITE VERGARA DAVID ELICEO
LUGAR DE NACIMIENTO
GUAYAS MILAGRO MILAGRO
FECHA DE NACIMIENTO **1992-06-03**
NACIONALIDAD **ECUATORIANA**
SEXO **HOMBRE**
ESTADO CIVIL **SOLTERO**

No. **092715200-9**



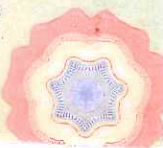

INSTRUCCIÓN
SUPERIOR

PROFESIÓN / OCUPACIÓN
ESTUDIANTE

V4444V4244

APELLIDOS Y NOMBRES DEL PADRE
VITE ENRIQUEZ DAVID ELICEO
APELLIDOS Y NOMBRES DE LA MADRE
VERGARA IDROVO ROSA ALEGRIA
LUGAR Y FECHA DE EXPEDICIÓN
MILAGRO
2017-10-16
FECHA DE EXPIRACIÓN
2027-10-16





DIRECTOR GENERAL REGISTRAR DEL CEDULADO

00000333



Instituto Ecuatoriano de Enfermedades Digestivas

Fecha: Guayaquil, 02 de Septiembre del 2025

Nombre: DAVID ELICEO VITE VERGARA

CI. 0927152009

Edad: 34 años

Alergia: NO

Rp:

Dr. Alcivar Vásquez Juan Manuel

GASTROENTEROLOGO

C.I. 1306579234



Instituto Ecuatoriano de Enfermedades Digestivas

Fecha: Guayaquil, 02 de Septiembre del 2025

Nombre: DAVID ELICEO VITE VERGARA

CI. 0927152009

Edad: 34 años

Alergia: NO

Prescripción:

Citas médicas



042109180 - 0983753477 -0991051413/0986637750



Av. Abel R. Castillo S/N y Av. Juan Tanka Marengo,
Torre Médica I, mezanine 3, y Torre Medica II, piso 4,
consultorios 405 - 406, Ciudad del Sol(Omnihospital)

Medios Digitales



www.ieced.com.ec



@Ieced

Citas médicas



042109180 - 0983753477 -0991051413/0986637750



Av. Abel R. Castillo S/N y Av. Juan Tanka Marengo,
Torre Médica I, mezanine 3, y Torre Medica II, piso 4,
consultorios 405 - 406, Ciudad del Sol(Omnihospital)

Medios Digitales



www.ieced.com.ec



@Ieced

RUC.: 1307189140001
Dir.: Av. Abel Romeo Castillo S/N y Av. Juan Tanca Marengo Omni Hospital
Torre Vitalis 1 Mezanine 1

RUC.: 1307189140001

Dir.: Av. Abel Romeo Castillo S/N y Av. Juan Tanca Marengo Omni Hospital
Torre Vitalis 1 Mezanine 1

No. 0004753

Dir: Olmedo 401 A y boyaca **Telf:** 2400057

Paciente: DAVID VITE VERGARA

Ruc: 1760004650001

Fecha:

Cédula: 0927152009

SUBTOTAL 0%	\$12.3420
SUBTOTAL 15%	\$0.0000
DESCUENTO	\$0.0000
SUBTOTAL	\$12.3420
IVA	\$0.0000
VALOR TOTAL	\$12.3420

Firma Autorizada:

FARMACIA
PRESTADOR EXTERNO
Dr. Carlos Robles Medranda

Recibi Conforme:

e: Copyright

REPÚBLICA DEL ECUADOR
DIRECCIÓN GENERAL DE REGISTRO CIVIL
IDENTIFICACIÓN Y CEDULACIÓN

CÉDULA DE CIUDADANÍA
APELLIDOS Y NOMBRES
VITE VERGARA DAVID ELICEO
LUGAR DE NACIMIENTO
GUAYAS MILAGRO
FECHA DE NACIMIENTO **1992-08-03**
NACIONALIDAD **ECUATORIANA**
SEXO **HOMBRE**
ESTADO CIVIL **SOLTERO**

Nº. **092715200-9**



INSTRUCCIÓN
SUPERIOR

PROFESIÓN / OCUPACIÓN
ESTUDIANTE

V4444V4244

APELLIDOS Y NOMBRES DEL PADRE
VITE ENRIQUEZ DAVID ELICEO

APELLIDOS Y NOMBRES DE LA MADRE
VERGARA IDROVO ROSA ALEGRIA

LUGAR Y FECHA DE EXPEDICIÓN
MILAGRO 2017-10-16

FECHA DE EXPIRACIÓN
2027-10-16



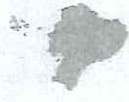

INGRESO DE ORDENES DE FARMACIA

CONS.EXT. GYE-NORTE

4

0

M709060034

L

Paciente : C 0927152009 VITE VERGARA DAVID ELICEO

3

Médico ... ROBLES MEDRANDA CARLOS ANTONIO - Gastroenterología Orden No. 1069235

5

IORD010 25/08/0

QPADEV0C94 13:08:1

ROBLES MEDRANDA CAR

H.C. 169562

Seleccione una opción y complete datos requeridos

Indicaciones Generales . . .

F4= +Indicaciones

3

OP Item Ordenado

Código de Despacho: EBA23

Presentación Inicia desde

Frecuencia Dura Fecha Hora Diag

TAB/CAP/COMP. 20 MG CJ X BLIST(ES)

Código Cant. Dosis Vía Administ.

OMEPRAZOL SOLIDO ORAL

F 3202004 30 1.000 UND 0

QD 30 D 20250804 1307

F3=Salir Grabando

Final

F18=Reabrir Orden

A. DATOS DEL ESTABLECIMIENTO Y USUARIO / PACIENTE										
INSTITUCION DEL SISTEMA	UNICODIGO	ESTABLECIMIENTO DE SALUD	NÚMERO DE HISTORIA CLÍNICA ÚNICA		NÚMERO DE ARCHIVO					
IESS	26699	DR. CARLOS ANTONIO ROBLES MEDRANDA	0927152009							
PRIMER APELLIDO		SEGUNDO APELLIDO	PRIMER NOMBRE	SEGUNDO NOMBRE	SEXO	EDAD	CONDICIÓN EDAD (MARCAR)			
VITE		VERGARA	DAVID	ELICEO	Masculino	34	H	D	M	A
										x

B. DIAGNÓSTICOS			CIE
Post Operatorio:	1	GASTRITIS CRONICA, NO ESPECIFICADA	K295

C. PROCEDIMIENTO		Electiva	X	Emergencia		Urgencia	
Proyectado:	GASTRITIS CRONICA, NO ESPECIFICADA						
Realizado:	GASTRITIS CRONICA, NO ESPECIFICADA						

D. INTEGRANTES DEL EQUIPO QUIRÚRGICO			
Cirujano 1:	Dr. ROBLES MEDRANDA CARLOS ANTONIO	Instrumentista:	
Cirujano 2:		Circulante:	
Primer Ayudante:	Dr(a). ALCIVAR VASQUEZ JUAN MANUEL	Anestesiologo/a:	Dr(a). ARRIETA BRICEÑO ANGELICA MARIA
Segundo Ayudante:		Ayudante Anestesia:	
Tercer Ayudante:		Otros:	

E. TIPO ANESTESIA	General		Regional		Sedación	X	Otros	

F. TIEMPOS QUIRÚRGICOS					
FECHA DE OPERACIÓN	DIA	MES	AÑO	HORA DE INICIO	HORA DE TERMINACION
	06	10	2025	10:30:00	11:00:00
Dieresis:					
Exposición y Exploración:					
Hallazgos Quirúrgicos:					
-GASTRITIS ENDOSCOPICA ERITEMATOSA DE ANTRO Y CUERPO					
Procedimiento Quirúrgico:					

BAJO ANESTESIA SE INTRODUCE VIDEOENDOSCOPIO ACOPLADO ALCAP REVEAL 12.4 MM DESCARTABLE A TRAVES DEL BITE BLOCK ADULTO DESCARTABLE POR VIA ORAL. EL ESOFAGO ESTA NORMAL. EL CAMBIO MUCOSO SE SITUA A LOS 38 CMS DE LOS INCISIVOS. EL ESTOMAGO MUESTRA EL TECHO NORMAL, EL CUERPO PRESENTA ERITEMA. EL ANTRO PRESENTA ERITEMA. EL BULBO ESTA NORMAL. LA SEGUNDA PORCION SIN LESIONES. SE TOMA BIOPSIA CON Pinza de Biopsia Estandar 2.3mm, Long 2300, S/ Aguja canal de trabajo 2.8 . Estéril. Descartable DE ANTRO (2) Y CUERPO (2).

G. COMPLICACIONES DEL PROCEDIMIENTO QUIRÚRGICO

NO

Pérdida Sanguínea total:

ml

Muestra:

Descripción:

H. EXÁMENES HISTOPATOLÓGICOS

Transquirúrgico:

Biopsia por congelación:

SI

NO

Resultado:

Patólogo que reporta:

Histopatológico:

SI

x

NO

Muestra :

I. DIAGRAMA DEL PROCEDIMIENTO



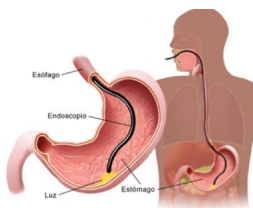

J. DATOS DEL PROFESIONAL RESPONSABLE

NOMBRE Y APELLIDOS	ESPECIALIDAD	FIRMA	SELLO Y NÚMERO DE DOCUMENTO DE IDENTIFICACIÓN
Dr. ROBLES MEDRANDA CARLOS ANTONIO	GASTROENTEROLOGO		Dr. ROBLES MEDRANDA CARLOS ANTONIO GASTROENTEROLOGO cedula No. 1307189140

A. DATOS DEL ESTABLECIMIENTO Y USUARIO / PACIENTE

INSTITUCION DEL SISTEMA				ESTABLECIMIENTO DE SALUD				NÚMERO DE HISTORIA CLÍNICA ÚNICA				NÚMERO DE ARCHIVO			
IESS				DR. CARLOS ANTONIO ROBLES MEDRANDA				0927152009							
PRIMER APELLIDO				SEGUNDO APELLIDO		PRIMER NOMBRE		SEGUNDO NOMBRE		SEXO	EDAD	CONDICIÓN EDAD (MARCAR)			
												H	D	M	A
VITE				VERGARA		DAVID		ELICEO		Masculino	34				x
FECHA	2025-10-06	TALLA	0	PESO KG	0	IMC		GRUPO Y FACTOR		CONSENTIMIENTO INFORMADO		SI		NO	

B. SERVICIO Y PRIORIDAD DE ATENCION

DIAGNÓSTICO PREOPERATORIO			CIE		CIRUGÍA PROPUESTA	ENDOSCOPIA DIGESTIVA ALTA + BIOPSIA	ESPECIALIDAD	PRIORIDAD	EMERGENTE	
DIAGNÓSTICO POSTOPERATORIO		GASTRITIS CRONICA, NO ESPECIFICADA	CIE	K295	CIRUGÍA REALIZADA	ENDOSCOPIA DIGESTIVA ALTA + BIOPSIA	GASTROENTEROLOGO		URGENTE	
ANESTESIOLOGO	ANGELICA MARIA ARRIETA BRICEÑO		AYUDANTE (S)		INSTRUMENTISTA	DANIEL JOSUE LARA RIVERA	QUIRÓFANO		ELECTIVO	X
CIRUJANO	CARLOS ANTONIO ROBLES MEDRANDA		AYUDANTE (S)		JUAN MANUEL ALCIVAR VASQUEZ	CIRCULANTE				

OTROS

C. SERVICIO Y PRIORIDAD DE ATENCION

CABEZA		ÓRGANOS		CUELLO		COLUMNA		TÓRAX		ABDÓMEN	X	PELVIS		EXT.SUPERIORES		EXT.INFERIORES		PERINEAL	
--------	--	---------	--	--------	--	---------	--	-------	--	---------	---	--------	--	----------------	--	----------------	--	----------	--

D. REGISTRO TRANSANESTÉSICO

GASES		HORA		0	15	30	45	I	15	30	45	I	15	30	45	I	15	30	45	I	15	30	45	I	15
T.A.		MAX	MIN	220	25	200	15																		
PULSO		40	15	160	17	160	15																		
INDUCCIÓN		38	17	160	15	140	13																		
INCISION		36	15	140	13	120	11																		
F.N. ANESTESIA		34	13	100	9	80	7																		
CAPNOGRAFIA		32	11	60	40	20	1																		
TEMPERATURA		30	9	20	1																				
PVC		28	7																						
RESPIRACIÓN		26	60																						
ESPONTÁNEA			40																						
ASISTIDA			20																						
CONTROLADA			1																						
TORNIQUETE																									
PULSOXIMETRO																									
CAPNOGRAFIA																									
POSICIÓN																									

E. DROGAS ADMINISTRADAS

1	FENTANILO: 100MCG				2	LIDOCAINA AL 2%: 30MG				3	PROPOFOL: 200MG				4	ONDANSETRON: 8MG			
5	OMEPRAZOL: 40MG				6	N-BUTIL BROMURO DE HIOSCINA 20MG				7					8				
9					10					11					12				
13					14					15					16				

F. TÉCNICA ANESTÉSICA

GENERAL										REGIONAL										SEDO - ANALGESIA															
SISTEMA					APARATO					ASEPSIA CON					HABÓN CON																				
ABIERTO		CERRADO	X		SEMICERRADO		CIRCUITO CIRCULAR		UNIDIRECCIONAL	LOCAL ASISTIDA					INTRAVENOSA																				
MANEJO DE VÍA AÉREA										TRONCULAR																									
MASCARA FACIAL			X		SUPRAGLOTICA				TRAQUEOTOMO			BLOQUEO DE NERVIOS					NÚMERO DE INTENTOS																		
INTUBACIÓN										BLOQUEO DE PLEXO					NÚMERO DE INTENTOS																				
NASAL		ORAL	X		SUBMENTONEANA				VISION DIRECTA				A CIEGAS			ANESTÉSICO LOCAL					COADYUVANTE														
TIPO DE TUBO										TIPO DE AGUJA					EQUIPO																				
CONVENCIONAL					PREFORMADO ORAL		PREFORMADO NASAL		REFORZADO	NEUROAXIAL																									
DOBLE LUMEN		DIÁMETRO	7	BALÓN	SI		X	NO		TAPONAMIENTO	SI		NO	RAQUIDEA					EPIDURAL					CAUDAL						CATETER					
EQUIPO DE INTUBACION										TIPO DE AGUJA					NUMERO DE AGUJA					Nº DE INTENTOS															
CORMACK		I		II	X		III		IV		NUMERO INTENTOS	1	BORBOTAJE	SI		NO		ACCESO		MEDIAL	LATERAL	SITIO DE PUNCIÓN													
INDUCCION					MANTENIMIENTO																														
INHALATORIA		INTRAVENOSA	X		INHALATORIA		INTRAVENOSA		BALANCEADA	X	DERMATOMA			POSICIÓN																					
																				1		2	X	3		4		5		6					

G. ACCESOS VASCULARES

TIPO	CALIBRE	SITIO	DEXTROSA 5%		SANGRE	SANGRADO	
IV PERIFÉRICO 1	20	Miembro superior derecho	DEXTROSA 10%		PLASMA	DIURESIS	
IV PERIFÉRICO 2			DEXTROSA 50%		PLAQUETAS	OTROS	
IV PERIFÉRICO 3			DEXTROSA EN SS		CRIOPRECIPITADOS	TOTAL	
IV CENTRAL	SS 0.9%	500	OTROS				
INTRA ARTERIAL	LACTO RINGER						
OTRO			EXPANSORES		TOTAL	500	BALANCE

J. DATOS DEL RECIENTE NACIDO

K. TIEMPOS TRANSCURRIDOS							
APGAR	FETO MUERTO		1 MINUTO		5 MINUTOS		10 MINUTOS
		DURACION ANESTESIA		00:30:00		DURACION CIRUGIA	
						00:30:00	

L. TECNICAS ESPECIALES																	
HEMODILUCIÓN			AUTOTRANSFUSIÓN			HIPOTENSIÓN			HIPOTERMIA			CIRCULACIÓN EXTRACOPÓREA					
M. MANTENIMIENTO TEMPERATURA CORPORAL																	
MANTA TERMICA			X	CALENTAMIENTO DE FLUIDOS					OTROS								
N. INCIDENTES																	
ACTIVIDAD ELÉCTRICA SIN PULSO						ARRITMIA						ASISTOLIA			TRMBOEMBOLIA		
HIPERTERMIA MALIGNA						ANAFILAXIA						ISQUEMIA MIOCÁRDICA			NEUMOTÓRAX		
BRONCOESPASMO						DESPERTAR PROLONGADO						EMBOLIA AÉREA VENOSA			LARINGOESPASMO		
DIFICULTAD DE LA TÉCNICA						OTROS											
O. RESULTADO DE EXÁMENES DE LABORATORIO																	
HORA	pH	PO2	PCO2	HCO3	EB	SAT. O2	LACTATO	GLUCOSA	Na	K	Cl	HCTO	HB	OTRO			
1																	
2																	
3																	
4																	
5																	
6																	
7																	
8																	
9																	
10																	
P. OBSERVACIONES																	
PACIENTE PASA A SALA DE RECUPERACIÓN EN CONDICIONES ESTABLES																	
Q. CONDICIONES DE EGRESO																	
CONDICIONES AL SALIR		EXTUBADO	X	CONDUCTIDO A	UNIDAD DE CUIDADOS POST ANESTÉSICO	X	UNIDAD DE CUIDADOS INTENSIVOS		CRÍTICOS DE EMERGENCIA		MORGUE						
		INTUBADO															
CONSTANTES VITALES DE ENTREGA		TA	108/70mmhg	FC	75	FR	14	SAT.O2		99	T°	37					
R. DATOS DEL PROFESIONAL RESPONSABLE																	
HORA	11:00:00	NOMBRE Y APELLIDO DEL PROFESIONAL	ARRIETA BRICEÑO ANGELICA MARIA				FIRMA	Angelica H. Arrieta B.		SELLO Y CÓDIGO	Dra. ARRIETA BRICEÑO ANGELICA MARIA ANESTESIOLOGIA Cedula No. 1759345422						

Paciente:	VITE VERGARA DAVID ELICEO	Edad:	34 años	Identificacion:	0927152009
Procedimiento:	ENDOSCOPIA DIGESTIVA ALTA + BIOPSIA				
Referido por:	IESS	Fecha:	02/09/2025		

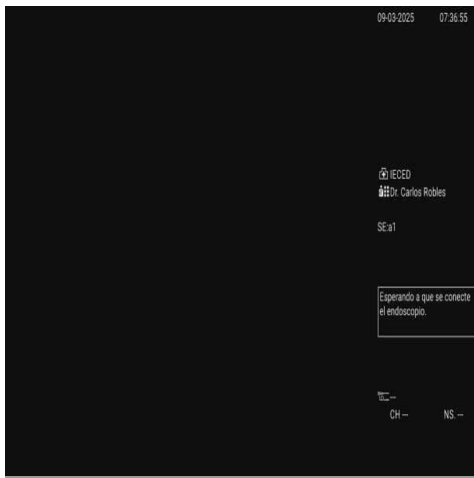

image not found or type unknown



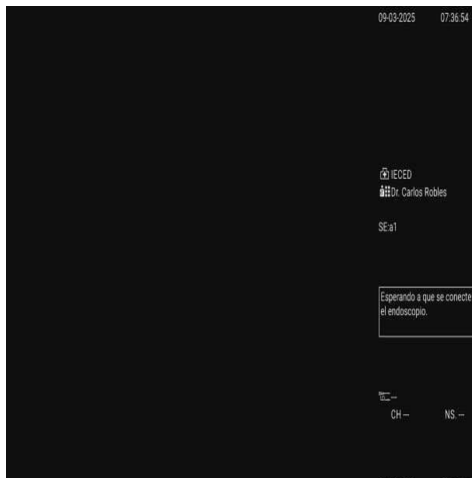

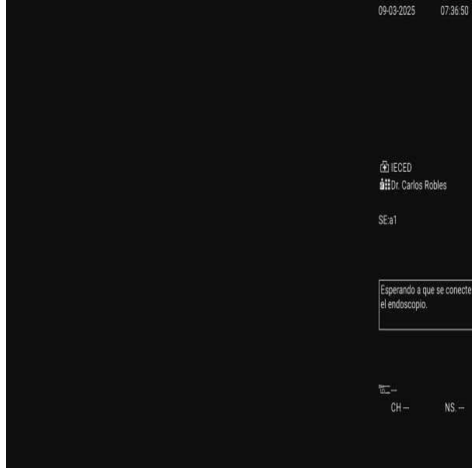

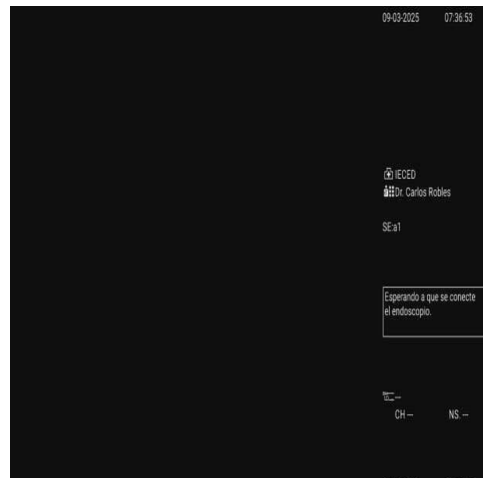

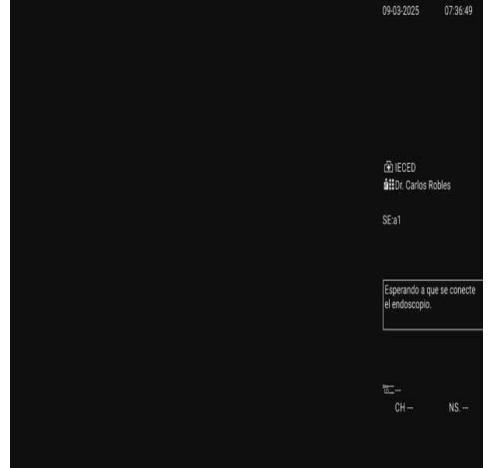

Hallazgos

BAJO ANESTESIA SE INTRODUCE VIDEOENDOSCOPIO POR VIA ORAL. EL ESOFAGO ESTA NORMAL. EL CAMBIO MUCOSO SE SITUA A LOS 38 CMS DE LOS INCISIVOS. EL ESTOMAGO MUESTRA EL TECHO NORMAL. EL CUERPO PRESENTA ERITEMA. EL ANTRO PRESENTA ERITEMA. EL BULBO ESTA NORMAL. LA SEGUNDA PORCION SIN LESIONES. SE TOMA BIOPSIA CON PINZA DESCARTABLE DE ANTRO (2) Y CUERPO (2).

Conclusiones

GASTRITIS ENDOSCOPICA ERITEMATOSA DE ANTRO Y CUERPO

Dr. Carlos Antonio Robles Medrand
GASTROENTEROLOGO
C.I 1307189140

CARLOS ANTONIO ROBLES MEDRANDA

A. DATOS DEL ESTABLECIMIENTO Y USUARIO / PACIENTE

INSTITUCION DEL SISTEMA		UNICODIGO	ESTABLECIMIENTO DE SALUD		NÚMERO DE HISTORIA CLÍNICA ÚNICA				NÚMERO DE ARCHIVO				
IESS		26699	DR. CARLOS ANTONIO ROBLES MEDRANDA		0927152009								
PRIMER APELLIDO		SEGUNDO APELLIDO		PRIMER NOMBRE	SEGUNDO NOMBRE		FECHA DE NACIMIENTO	SEXO	EDAD	CONDICIÓN EDAD (MARCAR)			
										H	D	M	A
VITE		VERGARA		DAVID	ELICEO		1992-06-03	Masculino	34				X

B. DATOS DEL SERVICIO Y PRIORIDAD

SERVICIO				ESPECIALIDAD		PRIORIDAD			HORA DE TOMA	FECHA DE TOMA			
EMERGENCIA		CONSULTA EXTERNA		HOSPITALIZACIÓN		GASTROENTEROLOGO	URGENTE		RUTINA	X			06/10/2025

C. ESTUDIO SOLICITADO

HISTOPATOLOGÍA	X	CITOLOGÍA		REVISIÓN DE LAMINILLAS		TRANSOPERATORIO		OTROS TIPO DE ESTUDIO:					
DESCRIPCIÓN													
Se toma biopsia de ANTRO, CUERPO													

D. RESUMEN CLÍNICO

REGISTRAR DE MANERA OBLIGATORIA TODOS LOS CAMPOS

CUADRO CLÍNICO	PACIENTE DE SEXO MASCULINO DE 33 AÑOS DE EDAD, CON ANTECEDENTES DE ENDOSCOPIA EN 2022 QUE REPORTA GASTRITIS CRONICA LEVE SUPERFICIAL SIN H. PYLORI; PERO EN HECES H. PYLORI POSITIVO, CON CUADRO CLINICO DE 4 MESES DE EVOLUCION CARACTERIZADO POR PRESENTAR DOLOR ABDOMINAL A NIVEL DE EPIGASTRIO TIPO URENTE QUE SE ACOMPAÑA DE NAUSEA SIN LLEGAR AL VOMITO, REGURGITACIONES ALIMENTICIAS ESPORADICAS POR LA MAÑANA POSTERIOR AL DESAYUNO. REFIERE DISTENSION ABDOMINAL Y LLENURA POSPRANDIAL, CON SACIEDAD PRECOZ DURANTE LAS COMIDAS, ADEMAS HABITO DEFECATORIO ENTRE NORMAL Y DEPOSICIONES DIARREICAS.APP: NO REFIERE APF: MAMA HTA, ABUELO HTA, ABUELA HTA, DM2 APQX: NO REFIERE ALERGIAS: NO REFIERE LABORATORIOS DENTRO DE LIMITES NORMALES VALORACION CARDIOLOGICA OK												
----------------	---	--	--	--	--	--	--	--	--	--	--	--	--

RESULTADOS DE LABORATORIO													
DATOS DE IMAGEN													
TRATAMIENTO													
PROCEDIMIENTO REALIZADO PARA OBTENCIÓN MUESTRA		ENDOSCOPIA DIGESTIVA ALTA + BIOPSIA											

E. DIAGNOSTICOS		PRE=PRESUMTIVO DEF=DEFINITIVO			CIE	PRE	DEF	F. MUESTRA O PIEZA / NUMERO		DESCRIBIR EL ORIGEN Y NUMERO DE MUESTRAS ENVIADAS			
1.	GASTRITIS CRONICA, NO ESPECIFICADA				K295		X	ANTRO					
2.								CUERPO					
3.													
4.													
5.													

G. DATOS BÁSICOS PARA CITOLOGÍA VAGINAL

MATERIAL						ANTICONCEPCIÓN				TERAPIA HORMONAL	EDAD DE:			PARIDAD				FECHAS		
ENDOCERVIX	EXOCERVIX	VAGINAL	ENDOMETRIAL	OTROS	NINGUNA	HORMONAL	DIU	LIGADURA	OTRO		MENARQUIA	MENOPAUSIA	INICIO DE RELACIONES SEXUALES	GESTACIONES	PARTOS	ABORTOS	CESÁREAS	ÚLTIMA MENSTRUACIÓN	ÚLTIMO PARTO	ÚLTIMA CITOLOGÍA
DESCRIPCIÓN MACROSCÓPICA																	DIAGNÓSTICO DE ÚLTIMA CITOLOGÍA:			

H. BIOLOGÍA MOLECULAR Y GENÉTICA

I. DATOS DEL PROFESIONAL RESPONSABLE

FECHA (aaaa-mm-dd)	HORA DE SOLICITUD (hh:mm)	PRIMER NOMBRE		PRIMER APELLIDO		SEGUNDO APELLIDO	
2025-10-06	08:38:14	JUAN		ALCIVAR		VASQUEZ	
NÚMERO DE DOCUMENTO DE IDENTIFICACIÓN		FIRMA				SELLO	

I. DATOS DEL PROFESIONAL RESPONSABLE				
1306579234				 Dr(a). ALCIVAR VASQUEZ JUAN MANUEL GASTROENTEROLOGO MSP No. 1306579234
FECHA DE RECEPCIÓN (aaaa-mm-dd)	HORA DE RECEPCIÓN (hh:mm)	NOMBRE Y APELLIDO DE LA PERSONA QUIEN ENTREGA LA MUESTRA	NOMBRE Y APELLIDO DE LA PERSONA QUIEN RECIBE LA MUESTRA	CÓDIGO INTERNO DE MUESTRA

A. DATOS DEL ESTABLECIMIENTO Y USUARIO / PACIENTE

INSTITUCION DEL SISTEMA	UNICODIGO	ESTABLECIMIENTO DE SALUD	NÚMERO DE HISTORIA CLÍNICA ÚNICA				NÚMERO DE ARCHIVO			
IESS	26699	DR. CARLOS ANTONIO ROBLES MEDRANDA	0927152009							
PRIMER APELLIDO		SEGUNDO APELLIDO	PRIMER NOMBRE	SEGUNDO NOMBRE	SEXO	EDAD	CONDICIÓN EDAD (MARCAR)			
							H	D	M	A
VITE		VERGARA	DAVID	ELICEO	Masculino	34		03	06	1992

B. DATOS DEL SERVICIO

ESTABLECIMIENTO DE SALUD SOLICITANTE	PROFESIONAL SOLICITANTE	ESPECIALIDAD	CÓDIGO INTERNO DE MUESTRA DE ANATOMÍA PATOLÓGICA
ROBLES MEDRANDA CARLOS ANTONIO	ROBLES MEDRANDA CARLOS ANTONIO	GASTROENTEROLOGO	12839

C. DESCRIPCIÓN MACROSCÓPICA

SE RECIBE 2 FRAGMENTOS DE TEJIDO BLANQUECINOS BLANDOS QUE MIDEN 0.2CM. SE PROCESA TODO EN 1 CASETE.

NOMBRE DEL PROFESIONAL RESPONSABLE DE LA MACROSCOPIA	MARTHA CECILIA VARGAS BRAVO
--	-----------------------------

C. DESCRIPCIÓN MICROSCÓPICA

LOS CORTES HISTOLÓGICOS MUESTRAN MUCOSA GÁSTRICA EN LA QUE SE OBSERVA EPITELIO DE SUPERFICIE EROSIVO CAMBIOS INFLAMATORIOS MODERADOS HIPERPLASIA FOVEOLAR, HIPERPLASIA LINFOIDE FOCAL, COLONIZACIÓN HIPERDENSE POR BACIOS DE (H. PYLORI) (+++).

NOMBRE DEL PROFESIONAL RESPONSABLE DE LA MICROSCOPIA	MARTHA CECILIA VARGAS BRAVO
--	-----------------------------

E. INFORME DE CITOLOGÍA VAGINAL

CLASIFICACIÓN BETHESDA			NORMAL			LIE BAJO			LIE ALTO			CA						
MUESTRA INADECUADA			HONGOS			ERITROCITOS			FLORA BACTERIANA			HISTIOCITOS			NÚMERO DE MUESTRA		FECHA DE PROCESO	
OBSERVACIONES																		

F. DIAGNÓSTICO

- GASTRITIS CRONICA MODERADA ERSIVA. - ACTIVIDAD INFLAMATORIA MODERADA. - HIPERPLASIA FOVEOLAR. - HIPERPLASIA LINFOIDE FOCAL. - COLONIZACION HIPERDENSE POR BACIOS DE (H. PYLORI) (+++).

G. RECOMENDACIONES

H. DATOS DEL PROFESIONAL RESPONSABLE

FECHA (aaaa-mm-dd)	HORA (hh:mm)	PRIMER NOMBRE	PRIMER APELLIDO	SEGUNDO APELLIDO
2025-09-11		MARTHA	VARGAS	BRAVO
NÚMERO DE DOCUMENTO DE IDENTIFICACIÓN		FIRMA		SELLO
0912059318				 MARTHA CECILIA VARGAS BRAVO ANATOMOPATOLOGO C.I. 0912059318

A. DATOS DEL ESTABLECIMIENTO Y USUARIO / PACIENTE

INSTITUCION DEL SISTEMA	UNICODIGO	ESTABLECIMIENTO DE SALUD	NÚMERO DE HISTORIA CLÍNICA ÚNICA				NÚMERO DE ARCHIVO			
IESS	26699	DR. CARLOS ANTONIO ROBLES MEDRANDA	0927152009							
PRIMER APELLIDO		SEGUNDO APELLIDO	PRIMER NOMBRE	SEGUNDO NOMBRE	SEXO	EDAD	CONDICIÓN EDAD (MARCAR)			
							H	D	M	A
VITE		VERGARA	DAVID	ELICEO	Masculino	34		03	06	1992

B. DATOS DEL SERVICIO

ESTABLECIMIENTO DE SALUD SOLICITANTE	PROFESIONAL SOLICITANTE	ESPECIALIDAD	CÓDIGO INTERNO DE MUESTRA DE ANATOMÍA PATOLÓGICA
ROBLES MEDRANDA CARLOS ANTONIO	ROBLES MEDRANDA CARLOS ANTONIO	GASTROENTEROLOGO	12840

C. DESCRIPCIÓN MACROSCÓPICA

SE RECIBE 1 FRAGMENTO DE TEJIDO BLANQUECINO BLANDO QUE MIDE 0.2CM. SE PROCESA TODO EN 1 CASETE.

NOMBRE DEL PROFESIONAL RESPONSABLE DE LA MACROSCOPIA	MARTHA CECILIA VARGAS BRAVO
--	-----------------------------

C. DESCRIPCIÓN MICROSCÓPICA

LOS CORTES HISTOLÓGICOS MUESTRAN MUCOSA GÁSTRICA EN LA QUE SE OBSERVA EPITELIO DE SUPERFICIE EROSIVO CON CAMBIOS INFLAMATORIOS MODERADOS HIPERPLASIA FOVEOLAR, HIPERPLASIA LINFOIDE FOCAL COLONIZACIÓN Densa POR BACILOS DE (H. PYLORI) (+++).

NOMBRE DEL PROFESIONAL RESPONSABLE DE LA MICROSCOPIA	MARTHA CECILIA VARGAS BRAVO
--	-----------------------------

E. INFORME DE CITOLOGÍA VAGINAL

CLASIFICACIÓN BETHESDA			NORMAL		LIE BAJO		LIE ALTO		CA			
MUESTRA INADECUADA			HONGOS		ERITROCITOS		FLORA BACTERIANA		HISTIOCITOS		NÚMERO DE MUESTRA	FECHA DE PROCESO
OBSERVACIONES												

F. DIAGNÓSTICO

- GASTRITIS CRONICA MODERADA EROSIVA. - ACTIVIDAD INFLAMATORIA MODERADA- - HIPERPLASIA FOVEOLAR. - HIPERPLASIA LINFOIDE FOCAL. - COLONIZACION HIPERDensa POR BACILOS DE (H. PYLORI) (+++).

G. RECOMENDACIONES

H. DATOS DEL PROFESIONAL RESPONSABLE

FECHA (aaaa-mm-dd)	HORA (hh:mm)	PRIMER NOMBRE	PRIMER APELLIDO	SEGUNDO APELLIDO
2025-09-11		MARTHA	VARGAS	BRAVO
NÚMERO DE DOCUMENTO DE IDENTIFICACIÓN		FIRMA		SELLO
0912059318				 MARTHA CECILIA VARGAS BRAVO ANATOMOPATOLOGO C.I. 0912059318

A. DATOS DEL ESTABLECIMIENTO USUARIO / PACIENTE									
INSTITUCIÓN DEL SISTEMA	UNICODIGO	ESTABLECIMIENTO DE SALUD		NUMERO DE HISTORIA CLINICA	NUMERO DE ARCHIVO		No.HOJA		
IESS	26699	DR. CARLOS ANTONIO ROBLES MEDRANDA		0927152009					
PRIMER APELLIDO	SEGUNDO APELLIDO	PRIMER NOMBRE	SEGUNDO NOMBRE	SEXO	EDAD	CONDICIÓN EDAD (MARCAR)			
						H	D	M	A
VITE	VERGARA	DAVID	ELICEO	Masculino	34				x

B. EVOLUCIÓN Y PRESCRIPCIONES				
REGISTRAR CON ROJO LA ADMINISTRACIÓN DE FARMACOS Y COLOCACIÓN DE DISPOSITIVOS MÉDICOS				
FIRMAR AL PIE DE CADA EVOLUCIÓN Y PRESCRIPCIÓN				
1. EVOLUCIÓN			2. PRESCRIPCIONES	
FECHA (aaaa- mm - dd)	HORA (hh:mm)	NOTAS DE EVOLUCIÓN	FARMACOTERAPIA E INDICACIONES(Para enfermería y otro profesional de salud)	ADMINISTR. FARMACOS DISPOSITIVOS
06/10/2025	08:30	PACIENTE DE SEXO MASCULINO DE 33 AÑOS DE EDAD, CON ANTECEDENTES DE ENDOSCOPIA EN 2022 QUE REPORTA GASTRITIS CRONICA LEVE SUPERFICIAL SIN H. PYLORI; PERO EN HECES H. PYLORI POSITIVO, CON CUADRO CLINICO DE 4 MESES DE EVOLUCION CARACTERIZADO POR PRESENTAR DOLOR ABDOMINAL A NIVEL DE EPIGASTRIO TIPO URENTE QUE SE ACOMPAÑA DE NAUSEA SIN LLEGAR AL VOMITO, REGURGITACIONES ALIMENTICIAS ESPORADICAS POR LA MAÑANA POSTERIOR AL DESAYUNO. REFIERE DISTENSION ABDOMINAL Y LLENURA POSPRANDIAL, CON SACIEDAD PRECOZ DURANTE LAS COMIDAS, ADEMAS HABITO DEFECATORIO ENTRE NORMAL Y DEPOSICIONES DIARREICAS.APP: NO REFIERE APF: MAMA HTA, ABUELO HTA, ABUELA HTA, DM2 APQX: NO REFIERE ALERGIAS: NO REFIERE LABORATORIOS DENTRO DE LIMITES NORMALES VALORACION CARDIOLOGICA OK	1.- CSV 2.- PREPARAR PARA PROCEDIMIENTO 3.- SOL SAL 0,9% 1000cc a 30gts x min 4.-SEGUIR INDICACIONES DE MEDICO RESIDENTE 5.-SE SOLICITA EXAMENES PRE-QUIRURGICOS	
06/10/2025	11:00	PASE A SALA DE RECUPERACION DESPUES DE PROCEDIMIENTO CON SIGNOS VITALES ESTABLES.	1.- BUTIL BROMURO DE HIOSCINBA IV PRN 2.- SEGUIR INDICACIONES	
06/10/2025	12:00	PACIENTE EGRESA ESTABLE HEMODINAMICAMENTE LUEGO DE LA REALIZACION DE ESTUDIOS ENDOSCOPICOS. PCTE EVOLUCIONA FAVORABLEMENTE DESPUES DEL PROCEDIMIENTO. SE MANTIENE ESTABLE HEMODINAMICAMENTE. CLINICAMENTE BIEN. SE DA ALTA, SE EXPLICAN LOS RESULTADOS A PACIENTE Y ACOMPAÑANTE. SE ENTREGAN INDICACIONES AL ALTA.		



Dr. ROBLES MEDRANDA CARLOS ANTONIO
GASTROENTEROLOGO
cedula No. 1307189140

A. DATOS DEL ESTABLECIMIENTO Y USUARIO / PACIENTE									
INSTITUCIÓN DEL SISTEMA	UNICÓDIGO		ESTABLECIMIENTO DE SALUD		NÚMERO DE HISTORIA CLÍNICA ÚNICA		NÚMERO DE ARCHIVO		No. HOJA
IESS	26699		DR. CARLOS ANTONIO ROBLES MEDRANDA		0927152009				
PRIMER APELLIDO	SEGUNDO APELLIDO	PRIMER NOMBRE	SEGUNDO NOMBRE	SEXO	EDAD	CONDICIÓN EDAD (MARCAR)			
						D	H	M	A
VITE	VERGARA	DAVID	ELICEO	MASCULINO	34				X

B. RESUMEN DE CUADRO CLINICO									
PACIENTE DE SEXO MASCULINO DE 33 AÑOS DE EDAD, CON ANTECEDENTES DE ENDOSCOPIA EN 2022 QUE REPORTA GASTRITIS CRONICA LEVE SUPERFICIAL SIN H. PYLORI; PERO EN HECES H. PYLORI POSITIVO, CON CUADRO CLINICO DE 4 MESES DE EVOLUCION CARACTERIZADO POR PRESENTAR DOLOR ABDOMINAL A NIVEL DE EPIGASTRIO TIPO URENTE QUE SE ACOMPAÑA DE NAUSEA SIN LLEGAR AL VOMITO, REGURGITACIONES ALIMENTICIAS ESPORADICAS POR LA MAÑANA POSTERIOR AL DESAYUNO. REFIERE DISTENSION ABDOMINAL Y LLENURA POSPRANDIAL, CON SACIEDAD PRECOZ DURANTE LAS COMIDAS, ADEMAS HABITO DEFECATORIO ENTRE NORMAL Y DEPOSICIONES DIARREICAS. APP: NO REFIERE APF: MAMA HTA, ABUELO HTA, ABUELA HTA, DM2 APQX: NO REFIERE ALERGIAS: NO REFIERE LABORATORIOS DENTRO DE LIMITES NORMALES VALORACION CARDIOLOGICA OK PACIENTE EGRESA ESTABLE HEMODINAMICAMENTE LUEGO DE LA REALIZACION DE ESTUDIOS ENDOSCOPICOS. PCTE EVOLUCIONA FAVORABLEMENTE DESPUES DEL PROCEDIMIENTO. SE MANTIENE ESTABLE HEMODINAMICAMENTE. CLINICAMENTE BIEN. SE DA ALTA, SE EXPLICAN LOS RESULTADOS A PACIENTE Y ACOMPAÑANTE. SE ENTREGAN INDICACIONES AL ALTA.									

C. RESUMEN DE EVOLUCIÓN Y COMPLICACIONES									
Evolución					Complicación				
FAVORABLE					NINGUNA				

D. HALLAZGOS RELEVANTES DE EXÁMENES Y PROCEDIMIENTOS DIAGNÓSTICOS									
-GASTRITIS ENDOSCOPICA ERITEMATOSA DE ANTRO Y CUERPO									

DATOS DEL USUARIO / PACIENTE				
PRIMER APELLIDO	PRIMER NOMBRE	EDAD	NÚMERO DE HISTORIA CLÍNICA ÚNICA	NÚMERO DE ARCHIVO
VITE	DAVID	34	0927152009	

E. RESUMEN DE TRATAMIENTO Y PROCEDIMIENTOS TERAPÉUTICOS	
BAJO ANESTESIA SE INTRODUCE VIDEOENDOSCOPIO ACOPLADO AL CAP REVEAL 12.4 MM DESCARTABLE A TRAVES DEL BITE BLOCK ADULTO DESCARTABLE POR VIA ORAL. EL ESOFAGO ESTA NORMAL. EL CAMBIO MUCOSO SE SITUA A LOS 38 CMS DE LOS INCISIVOS. EL ESTOMAGO MUESTRA EL TECHO NORMAL, EL CUERPO PRESENTA ERITEMA. EL ANTRO PRESENTA ERITEMA. EL BULBO ESTA NORMAL. LA SEGUNDA PORCION SIN LESIONES. SE TOMA BIOPSIA CON Pinza de Biopsia Estandar 2.3mm, Long 2300, S/ Aguja canal de trabajo 2.8 . Estéril. Descartable DE ANTRO (2) Y CUERPO (2).	

F. INDICACIONES DE ALTA / EGRESO	
PRÓXIMO CONTROL	

G. DIAGNOSTICO DE ALTA / EGRESO			CIE
DIAGNÓSTICO PRINCIPAL	GASTRITIS CRONICA, NO ESPECIFICADA		K295
CAUSA EXTERNA			

H. CONDICIÓN DE ALTA / EGRESO					VIVO	FALLECIDO
ALTA MÉDICA	X	DISCAPACIDAD	RETIRO NO AUTORIZADO	DEFUNCIÓN MENOS DE 48 HORAS	DÍAS DE ESTADIA	
ALTA VOLUNTARIA			AUTORIZADO	DEFUNCIÓN MAS DE 48 HORAS	DÍAS DE REPOSO	

I. MÉDICOS TRATANTES				
NOMBRE Y APELLIDOS		ESPECIALIDAD	SELLO Y NÚMERO DE DOCUMENTO DE IDENTIFICACIÓN DEL PROFESIONAL	PERÍODO DE RESPONSABILIDAD
1.	Dr. CARLOS ANTONIO ROBLES MEDRANDA	GASTROENTEROLOGO	Dr. ROBLES MEDRANDA CARLOS ANTONIO GASTROENTEROLOGO Cedula No. 1307189140	

J. DATOS DEL PROFESIONAL RESPONSABLE				
FECHA	HORA	PRIMER NOMBRE	PRIMER APELLIDO	SEGUNDO APELLIDO
2025-10-06		Dr. CARLOS	ROBLES	MEDRANDA
NÚMERO DE DOCUMENTO DE IDENTIFICACIÓN		FIRMA		SELLO
1307189140				 Dr. ROBLES MEDRANDA CARLOS ANTONIO GASTROENTEROLOGO Cedula No. 1307189140
ELABORADO POR:		Dr. ROBLES MEDRANDA CARLOS ANTONIO	REVISADO POR:	Dr. ROBLES MEDRANDA CARLOS ANTONIO

SERVICIO GASTROENTEROLOGIA	Fecha de Elaboración:	2025-10-07
	Área-Proceso:	AUDITORIA MEDICA
INFORME TÉCNICO-MÉDICO PARA LA JUSTIFICACIÓN DE PRESTACIONES ADICIONALES A LAS AUTORIZADAS		Página: 1

DATOS GENERALES	
NOMBRES Y APELLIDOS DE PACIENTE:	DAVID ELICEO VITE VERGARA
CÉDULA DE IDENTIDAD:	0927152009
CÓDIGO DE VALIDACIÓN QUE AUTORIZÓ PRESTACIÓN:	CVA02102025JKAS00359
FECHA DE INGRESO DEL PACIENTE:	2025-10-07
MÉDICO SOLICITANTE:	ROBLES MEDRANDA CARLOS ANTONIO
ESPECIALIDAD / SUBESPECIALIDAD:	GASTROENTEROLOGO

DIAGNÓSTICOS (CIE-10):	
DIAGNÓSTICO(S) QUE JUSTIFICARON EL CÓDIGO DE VALIDACIÓN:	K740 FIBROSIS HEPATICA
DIGANÓSTICOS ACTUALES QUE JUSTIFICARÁN LA PRESTACIÓN ADICIONAL:	K740 FIBROSIS HEPATICA

CUADRO CLÍNICO DEL PACIENTE QUE JUSTIFICARÁ PRESTACIÓN ADICIONAL	
PACIENTE DE SEXO MASCULINO DE 33 AÑOS DE EDAD, CON ANTECEDENTES DE ENDOSCOPIA EN 2022 QUE REPORTA GASTRITIS CRONICA LEVE SUPERFICIAL SIN H. PYLORI; PERO EN HECES H. PYLORI POSITIVO, CON CUADRO CLINICO DE 4 MESES DE EVOLUCION CARACTERIZADO POR PRESENTAR DOLOR ABDOMINAL A NIVEL DE EPIGASTRIO TIPO URENTE QUE SE ACOMPAÑA DE NAUSEA SIN LLEGAR AL VOMITO, REGURGITACIONES ALIMENTICIAS ESPORADICAS POR LA MAÑANA POSTERIOR AL DESAYUNO. REFIERE DISTENSION ABDOMINAL Y LLENURA POSPRANDIAL, CON SACIEDAD PRECOZ DURANTE LAS COMIDAS, ADEMAS HABITO DEFECATORIO ENTRE NORMAL Y DEPOSICIONES DIARREICAS. APP: NO REFIERE APF: MAMA HTA, ABUELO HTA, ABUELA HTA, DM2 APQX: NO REFIERE ALERGIAS: NO REFIERE Diagnostico: K740 FIBROSIS HEPATICA Conclusion: MEDIANA DE RIGIDEZ 8,8 kPa (IQR 0.9;10%). CAP MEDIANO DE 349 dB/m. SEGÚN EL ESTUDIO DE Petroff D. (Gastroenterology 2021), EN PACIENTES CON ENFERMEDAD HEPATICA POR ESTEATOSIS NO ALCOHOLICA, ESTE RESULTADO REPRESENTA FIBROSIS MODERADA (F2) DEL SCORE DE METAVIR Y ESTEATOSIS SEVERA (S3).	

PROTOCOLOS UTILIZADOS QUE JUSTIFICAN LA PRESTACIÓN ADICIONAL REALIZADA:					
NO.	PROTOCOLOS	TIPO * (SELECCIONE CON UNA X)			OBSERVACIONES
		NAC	INTERN.	MBE	
1	Guía de práctica clínica para la enfermedad hepática grasa no alcohólica		X	X	Diagnóstico y Tratamiento de la Enfermedad Hepática Grasa
2	Cirrosis hepática		X		Bosch J, D'Amico G, García-Pagán JC. Portal hypertension. En: Schiff ER, Sorrell MF, Maddrey WC, eds. Schiff's Diseases of The Liver. Lippincott Williams & Wilkins. Philadelphia, 2002: 429-86.
*TIPO: NACIONALES (NAC), INTERNACIONALES (INTERN), BUENAS PRACTICAS MÉDICAS BASADAS EN MEDICNA BASADA EN EVIDENCIA (MBE)					

PROCEDIMIENTOS ADICIONALES AL AUTORIZADO QUE SERÁN JUSTIFICADOS CON ESTE INFORME:		
NO.	COD. TARIFARIO	DESCRIPCIÓN
1	76700	ULTRASONIDO ABDOMINAL, TIEMPO REAL CON DOCUMENTACION DE IMAGENES, COMPLETO.

Nota: Este informe no justifica la prescripción de medicamentos fuera del Cuadro Nacional de Medicamentos Básicos sin la autorización debida según la normativa legal vigente para el caso, Homologaciones de procedimientos y/o laboratorios no autorizadas por el Ministerio de Salud Pública, facturación indebida de acuerdo al Tarifario de Prestaciones de Salud pertinente y otras situaciones de igual similitud.

	NOMBRE	CARGO/ESPECIALIDAD	FIRMA Y SELLO
Elaborado por:	ROBLES MEDRANDA CARLOS ANTONIO	GASTROENTEROLOGO	  Dr. ROBLES MEDRANDA CARLOS ANTONIO GASTROENTEROLOGO cedula No. 1307189140

**REPÚBLICA DEL ECUADOR**
DIRECCIÓN GENERAL DE REGISTRO CIVIL,
IDENTIFICACIÓN Y CEDULACIÓN

**CÉDULA DE CIUDADANÍA**
APELLIDOS Y NOMBRES
VITE VERGARA DAVID ELICEO
LUGAR DE NACIMIENTO
GUAYAS MILAGRO MILAGRO
FECHA DE NACIMIENTO **1992-06-03**
NACIONALIDAD **ECUATORIANA**
SEXO **HOMBRE**
ESTADO CIVIL **SOLTERO**

No. **092715200-9**





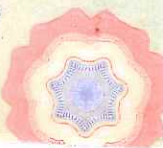

INSTRUCCIÓN
SUPERIOR

PROFESIÓN / OCUPACIÓN
ESTUDIANTE

V4444V4244

APELLIDOS Y NOMBRES DEL PADRE
VITE ENRIQUEZ DAVID ELICEO
APELLIDOS Y NOMBRES DE LA MADRE
VERGARA IDROVO ROSA ALEGRIA
LUGAR Y FECHA DE EXPEDICIÓN
MILAGRO
2017-10-16
FECHA DE EXPIRACIÓN
2027-10-16


00000333


DIRECTOR GENERAL


REGISTRAR DEL CEDULADO





Instituto Ecuatoriano de Enfermedades Digestivas

Fecha: Guayaquil, 19 de Agosto del 2025

Nombre: DAVID ELICEO VITE VERGARA

CI. 0927152009

Edad: 34 años

Alergia: NO

Rp:



Instituto Ecuatoriano de Enfermedades Digestivas

Fecha: Guayaquil, 19 de Agosto del 2025

Nombre: DAVID ELICEO VITE VERGARA

CI. 0927152009

Edad: 34 años

Alergia: NO

Prescripción:

Citas médicas



042109180 - 0983753477 -0991051413/0986637750



Av. Abel R. Castillo S/N y Av. Juan Tanca Marengo,
Torre Médica I, mezanine 3, y Torre Medica II, piso 4,
consultorios 405 - 406, Ciudad del Sol(Omnihospital)

Medios Digitales



www.ieced.com.ec



@Ieced

Citas médicas



042109180 - 0983753477 -0991051413/0986637750



Av. Abel R. Castillo S/N y Av. Juan Tanca Marengo,
Torre Médica I, mezanine 3, y Torre Medica II, piso 4,
consultorios 405 - 406, Ciudad del Sol(Omnihospital)

Medios Digitales



www.ieced.com.ec



@Ieced

RUC.: 1307189140001
Dir.: Av. Abel Romeo Castillo S/N y Av. Juan Tanca Marengo Omni Hospital
Torre Vitalis 1 Mezanine 1

RUC.: 1307189140001

Dir.: Av. Abel Romeo Castillo S/N y Av. Juan Tanca Marengo Omni Hospital
Torre Vitalis 1 Mezanine 1

No. 0004753

Dir: Olmedo 401 A y boyaca **Telf:** 2400057

Paciente: DAVID VITE VERGARA

Ruc: 1760004650001

Fecha:

Cédula: 0927152009

SUBTOTAL 0%	\$12.3420
SUBTOTAL 15%	\$0.0000
DESCUENTO	\$0.0000
SUBTOTAL	\$12.3420
IVA	\$0.0000
VALOR TOTAL	\$12.3420

Firma Autorizada:

FARMACIA
PRESTADOR EXTERNO
Dr. Carlos Robles Medranda

Recibi Conforme:

e: Copyright

[Signature]

**REPÚBLICA DEL ECUADOR**
DIRECCION GENERAL DE REGISTRO CIVIL
IDENTIFICACION Y CEDULACION



CÉDULA DE
CIUDADANIA
APELLIDOS Y NOMBRES
VITE VERGARA
DAVID ELICEO
LUGAR DE NACIMIENTO
GUAYAS
MILAGRO
MILAGRO
FECHA DE NACIMIENTO 1992-08-03
NACIONALIDAD ECUATORIANA
SEXO HOMBRE
ESTADO CIVIL SOLTERO

Nº. 092715200-9



INSTRUCCION
SUPERIOR

PROFESION / OCUPACION
ESTUDIANTE

V4444V4244

APELLIDOS Y NOMBRES DEL PADRE
VITE ENRIQUEZ DAVID ELICEO

APELLIDOS Y NOMBRES DE LA MADRE
VERGARA IDROVO ROSA ALEGRIA

LUGAR Y FECHA DE EXPEDICION
MILAGRO
2017-10-16

FECHA DE EXPIRACION
2027-10-16


DIRECCION GENERAL DE REGISTRO CIVIL Y CEDULACION



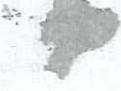

INGRESO DE ORDENES DE FARMACIA

CONS.EXT. GYE-NORTE

4

0

M709060034

L

Paciente : C 0927152009 VITE VERGARA DAVID ELICEO

3

Médico ... ROBLES MEDRANDA CARLOS ANTONIO - Gastroenterología Orden No. 1069235

5

IORD010 25/08/0

QPADEV0C94 13:08:1

ROBLES MEDRANDA CAR

H.C. 169562

Seleccione una opción y complete datos requeridos

Indicaciones Generales . . .

F4= +Indicaciones

3

OP Item Ordenado

Código de Despacho: EBA23

Presentación Inicia desde
Frecuencia Dura Fecha Hora Diag

Código Cant. Dosis

Vía Administ.

OMEPRAZOL SOLIDO ORAL

F 3202004

30

1.000 UND

0

QD

30 D 20250804 1307

TAB/CAP/COMP. 20 MG CJ X BLIST(ES)

F3=Salir Grabando

Final

F18=Reabrir Orden

A. DATOS DEL ESTABLECIMIENTO Y USUARIO / PACIENTE									
INSTITUCIÓN DEL SISTEMA	UNICODIGO	ESTABLECIMIENTO DE SALUD	NÚMERO DE HISTORIA CLÍNICA ÚNICA		NÚMERO DE ARCHIVO				
IESS	26699	DR. CARLOS ANTONIO ROBLES MEDRANDA	0927152009						
PRIMER APELLIDO	SEGUNDO APELLIDO	PRIMER NOMBRE	SEGUNDO NOMBRE	SEXO	EDAD	CONDICIÓN EDAD (MARCAR)			
						H	D	M	A
VITE	VERGARA	DAVID	ELICEO	Masculino	34				x

B. DIAGNÓSTICOS			CIE
Post Operatorio:	1	FIBROSIS HEPATICA	K740

C. PROCEDIMIENTO		Electiva	X	Emergencia		Urgencia	
Proyectado:	FIBROSIS HEPATICA						
Realizado:	FIBROSIS HEPATICA						

D. INTEGRANTES DEL EQUIPO QUIRÚRGICO			
Cirujano 1:	Dr. ROBLES MEDRANDA CARLOS ANTONIO	Instrumentista:	
Cirujano 2:		Circulante:	
Primer Ayudante:		Anestesiologo/a:	
Segundo Ayudante:		Ayudante Anestesia:	
Tercer Ayudante:		Otros:	

E. TIPO ANESTESIA	General		Regional		Sedación		Otros	

F. TIEMPOS QUIRÚRGICOS					
FECHA DE OPERACIÓN	DIA	MES	AÑO	HORA DE INICIO	HORA DE TERMINACION
		07	10	2025	10:00:00
Dieresis:					
Exposición y Exploración:					
Hallazgos Quirúrgicos:					
MEDIANA DE RIGIDEZ 8,8 kPa (IQR 0.9;10%). CAP MEDIANO DE 349 dB/m. SEGÚN EL ESTUDIO DE Petroff D. (Gastroenterology 2021), EN PACIENTES CON ENFERMEDAD HEPATICA POR ESTEATOSIS NO ALCOHOLICA, ESTE RESULTADO REPRESENTA FIBROSIS MODERADA (F2) DEL SCORE DE METAVIR Y ESTEATOSIS SEVERA (S3).					
Procedimiento Quirúrgico:					

G. COMPLICACIONES DEL PROCEDIMIENTO QUIRÚRGICO

NO

Pérdida Sanguínea total:

ml

Muestra:

Descripción:

H. EXÁMENES HISTOPATOLÓGICOS

Transquirúrgico:

Biopsia por congelación:

SI

NO

Resultado:

Patólogo que reporta:

Histopatológico:

SI

☒

NO

Muestra :

I. DIAGRAMA DEL PROCEDIMIENTO

J. DATOS DEL PROFESIONAL RESPONSABLE

NOMBRE Y APELLIDOS	ESPECIALIDAD	FIRMA	SELLO Y NÚMERO DE DOCUMENTO DE IDENTIFICACIÓN
Dr. ROBLES MEDRANDA CARLOS ANTONIO	GASTROENTEROLOGO		 Dr. ROBLES MEDRANDA CARLOS ANTONIO GASTROENTEROLOGO cedula No. 1307189140

Paciente:	VITE VERGARA DAVID ELICEO	Edad:	34 años	Identificacion:	0927152009
Procedimiento:	FIBROSCAN / ELASTOGRA				
Referido por:		Fecha:	19/08/2025		

Hallazgos

Conclusiones

IF

Dra. FARIA URDANETA ISABEL CRISTINA
RADIOLOGO
C.I. 0961491354

ISABEL CRISTINA FARIA URDANETA

A. DATOS DEL ESTABLECIMIENTO USUARIO / PACIENTE									
INSTITUCIÓN DEL SISTEMA	UNICODIGO	ESTABLECIMIENTO DE SALUD	NUMERO DE HISTORIA CLINICA	NUMERO DE ARCHIVO	No.HOJA				
IESS	26699	DR. CARLOS ANTONIO ROBLES MEDRANDA	0927152009						
PRIMER APELLIDO	SEGUNDO APELLIDO	PRIMER NOMBRE	SEGUNDO NOMBRE	SEXO	EDAD	CONDICIÓN EDAD (MARCAR)			
						H	D	M	A
VITE	VERGARA	DAVID	ELICEO	Masculino	34				X

B. EVOLUCIÓN Y PRESCRIPCIONES				
1. EVOLUCIÓN			2. PRESCRIPCIONES	
FECHA (aaaa- mm - dd)	HORA (hh:mm)	NOTAS DE EVOLUCIÓN	FARMACOTERAPIA E INDICACIONES(Para enfermería y otro profesional de salud)	ADMINISTR. FARMACOS DISPOSITIVOS
07/10/2025	08:00	PACIENTE DE SEXO MASCULINO DE 33 AÑOS DE EDAD, CON ANTECEDENTES DE ENDOSCOPIA EN 2022 QUE REPORTA GASTRITIS CRONICA LEVE SUPERFICIAL SIN H. PYLORI; PERO EN HECES H. PYLORI POSITIVO, CON CUADRO CLINICO DE 4 MESES DE EVOLUCION CARACTERIZADO POR PRESENTAR DOLOR ABDOMINAL A NIVEL DE EPIGASTRIO TIPO URENTE QUE SE ACOMPAÑA DE NAUSEA SIN LLEGAR AL VOMITO, REGURGITACIONES ALIMENTICIAS ESPORADICAS POR LA MAÑANA POSTERIOR AL DESAYUNO. REFIERE DISTENSION ABDOMINAL Y LLENURA POSPRANDIAL, CON SACIEDAD PRECOZ DURANTE LAS COMIDAS, ADEMAS HABITO DEFECATORIO ENTRE NORMAL Y DEPOSICIONES DIARREICAS. APP: NO REFIERE APF: MAMA HTA, ABUELO HTA, ABUELA HTA, DM2 APQX: NO REFIERE ALERGIAS: NO REFIERE	1.- CSV 2.- PREPARAR PARA PROCEDIMIENTO 3.-SEGUIR INDICACIONES DE MEDICO RESIDENTE	
07/10/2025	12:30	PACIENTE EGRESA ESTABLE HEMODINAMICAMENTE LUEGO DE LA REALIZACION DE ESTUDIOS FUNCIONALES. PACIENTE EVOLUCIONA FAVORABLEMENTE DESPUES DEL PROCEDIMIENTO. SE MANTIENE ESTABLE HEMODINAMICAMENTE. CLINICAMENTE BIEN. SE DA DE ALTA, SE EXPLICAN LOS RESULTADOS A PACIENTE Y ACOMPAÑANTE. SE ENTREGAN INDICACIONES AL ALTA.	1.- SEGUIR INDICACIONES	



Dr. ROBLES MEDRANDA CARLOS ANTONIO
GASTROENTEROLOGO
cedula No. 1307189140

A. DATOS DEL ESTABLECIMIENTO Y USUARIO / PACIENTE									
INSTITUCIÓN DEL SISTEMA	UNICÓDIGO		ESTABLECIMIENTO DE SALUD		NÚMERO DE HISTORIA CLÍNICA ÚNICA		NÚMERO DE ARCHIVO		No. HOJA
IESS	26699		DR. CARLOS ANTONIO ROBLES MEDRANDA		0927152009				
PRIMER APELLIDO	SEGUNDO APELLIDO	PRIMER NOMBRE	SEGUNDO NOMBRE	SEXO	EDAD	CONDICIÓN EDAD (MARCAR)			
						D	H	M	A
VITE	VERGARA	DAVID	ELICEO	MASCULINO	34				X

B. RESUMEN DE CUADRO CLINICO

PACIENTE DE SEXO MASCULINO DE 33 AÑOS DE EDAD, CON ANTECEDENTES DE ENDOSCOPIA EN 2022 QUE REPORTA GASTRITIS CRONICA LEVE SUPERFICIAL SIN H. PYLORI; PERO EN HECES H. PYLORI POSITIVO, CON CUADRO CLINICO DE 4 MESES DE EVOLUCION CARACTERIZADO POR PRESENTAR DOLOR ABDOMINAL A NIVEL DE EPIGASTRIO TIPO URENTE QUE SE ACOMPAÑA DE NAUSEA SIN LLEGAR AL VOMITO, REGURGITACIONES ALIMENTICIAS ESPORADICAS POR LA MAÑANA POSTERIOR AL DESAYUNO. REFIERE DISTENSION ABDOMINAL Y LLENURA POSPRANDIAL, CON SACIEDAD PRECOZ DURANTE LAS COMIDAS, ADEMAS HABITO DEFECATORIO ENTRE NORMAL Y DEPOSICIONES DIARREICAS.

APP: NO REFIERE

APF: MAMA HTA, ABUELO HTA, ABUELA HTA, DM2

APQX: NO REFIERE

ALERGIAS: NO REFIERE

PACIENTE EGRESA ESTABLE HEMODINAMICAMENTE LUEGO DE LA REALIZACION DE ESTUDIOS FUNCIONALES.

PACIENTE EVOLUCIONA FAVORABLEMENTE DESPUES DEL PROCEDIMIENTO. SE MANTIENE ESTABLE HEMODINAMICAMENTE.

CLINICAMENTE BIEN. SE DA DE ALTA, SE EXPLICAN LOS RESULTADOS A PACIENTE Y ACOMPAÑANTE. SE ENTREGAN INDICACIONES AL ALTA.

C. RESUMEN DE EVOLUCIÓN Y COMPLICACIONES

Evolución	Complicación
FAVORABLE	NINGUNA

D. HALLAZGOS RELEVANTES DE EXÁMENES Y PROCEDIMIENTOS DIAGNÓSTICOS

MEDIANA DE RIGIDEZ 8,8 kPa (IQR 0.9;10%). CAP MEDIANO DE 349 dB/m.

SEGÚN EL ESTUDIO DE Petroff D. (Gastroenterology 2021), EN PACIENTES CON ENFERMEDAD HEPATICA POR ESTEATOSIS NO ALCOHOLICA, ESTE RESULTADO REPRESENTA FIBROSIS

MODERADA (F2) DEL SCORE DE METAVIR Y ESTEATOSIS SEVERA (S3).

DATOS DEL USUARIO / PACIENTE				
PRIMER APELLIDO	PRIMER NOMBRE	EDAD	NÚMERO DE HISTORIA CLÍNICA ÚNICA	NÚMERO DE ARCHIVO
VITE	DAVID	34	0927152009	

E. RESUMEN DE TRATAMIENTO Y PROCEDIMIENTOS TERAPÉUTICOS

F. INDICACIONES DE ALTA / EGRESO
PRÓXIMO CONTROL

G. DIAGNOSTICO DE ALTA / EGRESO	CIE
DIAGNÓSTICO PRINCIPAL	FIBROSIS HEPATICA
CAUSA EXTERNA	

H. CONDICIÓN DE ALTA / EGRESO					VIVO	FALLECIDO
ALTA MÉDICA	X	DISCAPACIDAD		RETIRO NO AUTORIZADO	DEFUNCIÓN MENOS DE 48 HORAS	DÍAS DE ESTADIA
ALTA VOLUNTARIA				AUTORIZADO	DEFUNCIÓN MAS DE 48 HORAS	DÍAS DE REPOSO

I. MÉDICOS TRATANTES			
NOMBRE Y APELLIDOS		ESPECIALIDAD	SELLO Y NÚMERO DE DOCUMENTO DE IDENTIFICACIÓN DEL PROFESIONAL
1.	Dr. CARLOS ANTONIO ROBLES MEDRANDA	GASTROENTEROLOGO	Dr. ROBLES MEDRANDA CARLOS ANTONIO GASTROENTEROLOGO Cedula No. 1307189140

J. DATOS DEL PROFESIONAL RESPONSABLE				
FECHA	HORA	PRIMER NOMBRE	PRIMER APELLIDO	SEGUNDO APELLIDO
2025-10-07		Dr. CARLOS	ROBLES	MEDRANDA
NÚMERO DE DOCUMENTO DE IDENTIFICACIÓN	FIRMA			SELLO
1307189140				 Dr. ROBLES MEDRANDA CARLOS ANTONIO GASTROENTEROLOGO Cedula No. 1307189140
ELABORADO POR:	Dr. ROBLES MEDRANDA CARLOS ANTONIO		REVISADO POR:	Dr. ROBLES MEDRANDA CARLOS ANTONIO